Larva de *Anisakis* sp. con deformaciones por exposición directa a la congelación



Larva de *Anisakis* sp. con sin exposición directa a la congelación



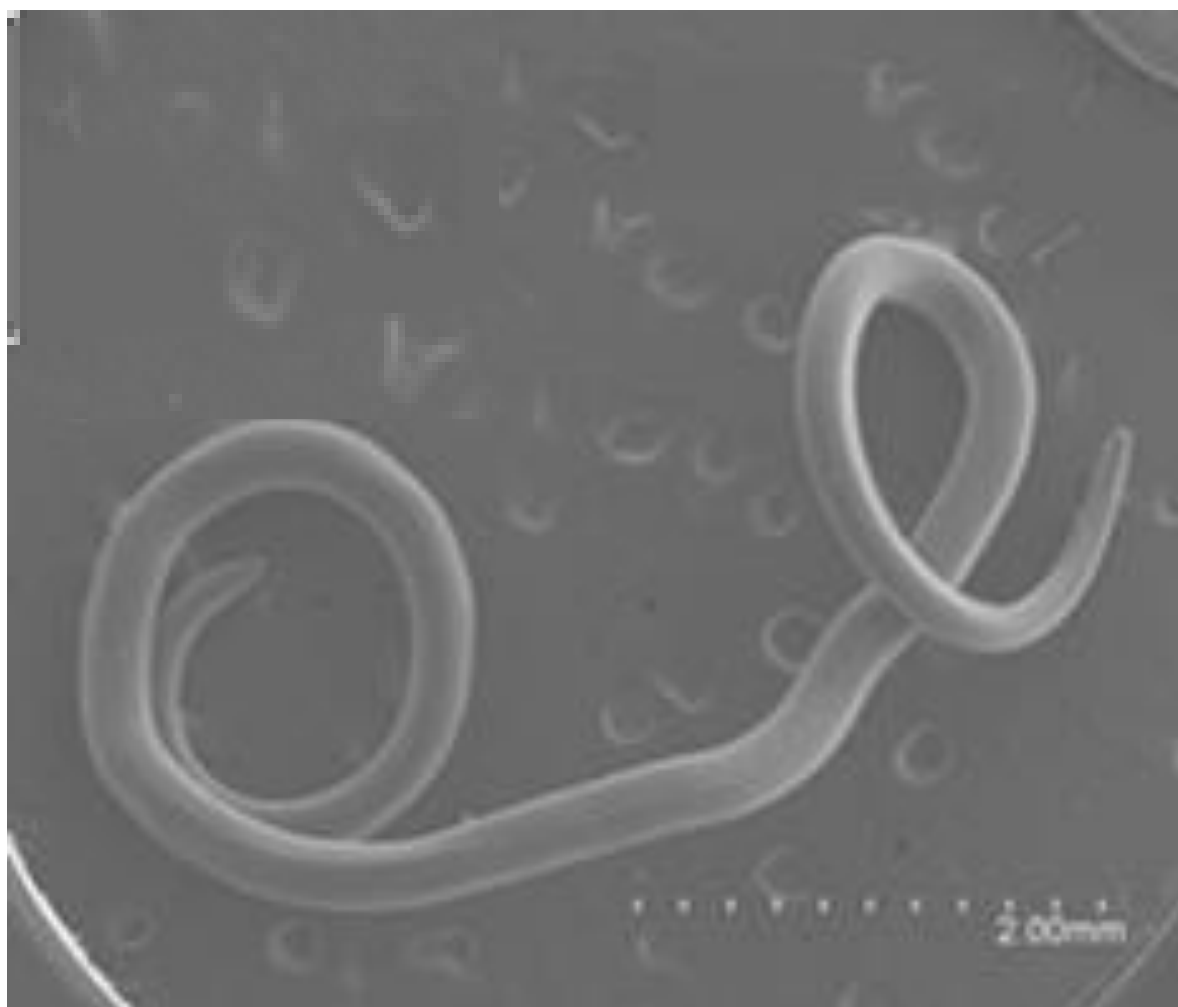

Lesión por abultamiento sobre la cutícula



Lesión por grietas sobre la cutícula



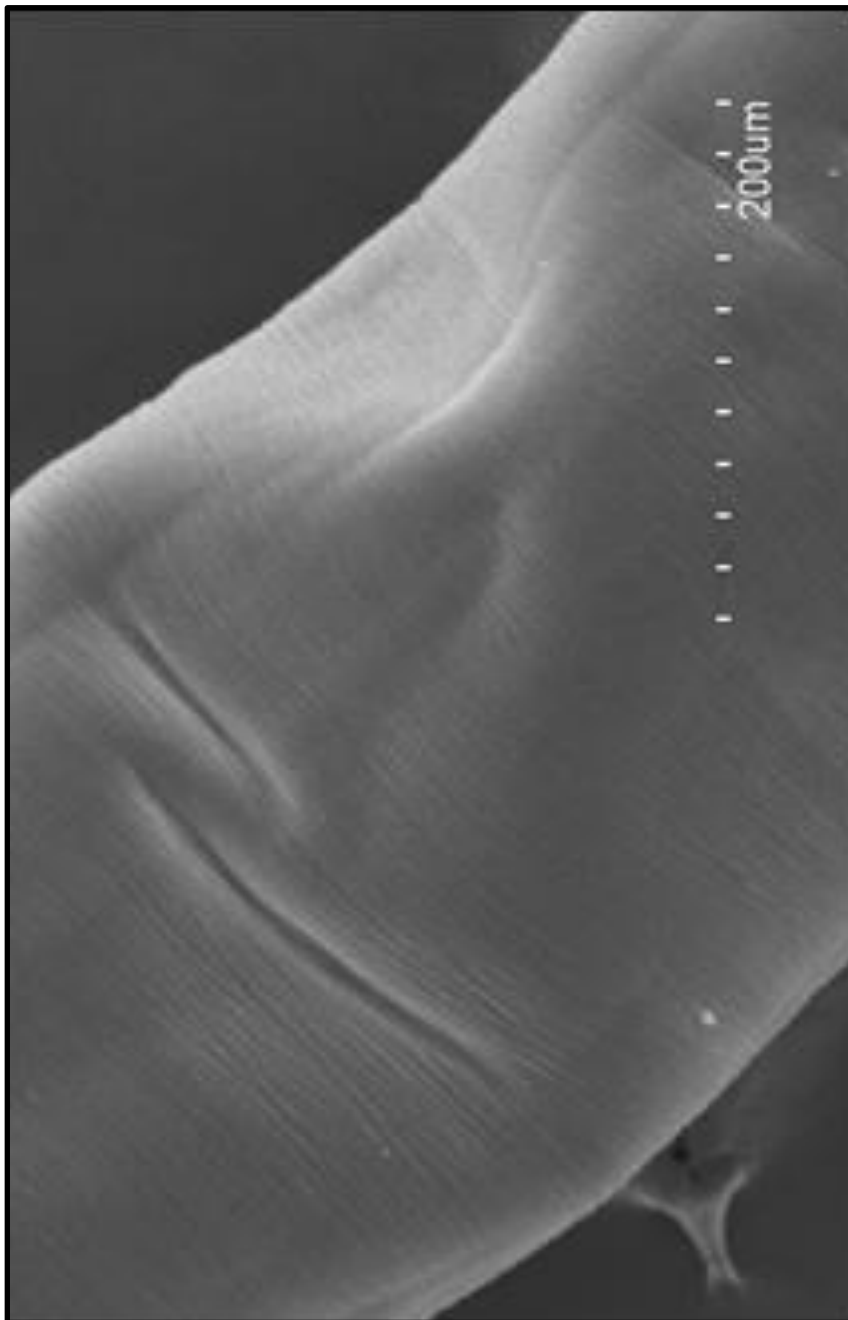

Lesión por pliegues sobre la cutícula

